

Case report

Une localisation rare de la tuberculose: la tuberculose endométriale



Rare location of tuberculosis: endometrial tuberculosis

Anthelme Kouessi Agbodande^{1,*}, Roger Leoubou Dodo¹, Aoulath Issa², Sonia Adjadohoun¹, Angèle Azon-Kouanou¹, Armand Finangnon Wanvoegbe³, Mohamed Djivèdè Akanni¹, Roberto Prudencio¹, Djimon Marcel Zannou¹, Fabien Hougbe¹

¹Centre National Hospitalier et Universitaire Hubert Koutoukou Maga, Cotonou, Bénin, ²Clinique de la Patte d'Oie, Cotonou, Bénin, ³Centre Hospitalier Universitaire Départemental de Ouémé Plateau, Porto Novo, Bénin

*Auteur correspondant: Anthelme Kouessi Agbodande, Centre National Hospitalier et Universitaire Hubert Koutoukou Maga, Cotonou, Bénin

Mots clés: Tuberculose, endomètre, Cotonou

Received: 28/10/2018 - Accepted: 15/04/2019 - Published: 21/05/2019

Résumé

La tuberculose demeure un problème de santé publique, surtout dans les pays en voie de développement. Si la forme pulmonaire bacillaire est la plus fréquente, la forme génitale est rare et sous-diagnostiquée. Nous rapportons un cas de tuberculose de l'endomètre. Il s'agit d'une patiente de 72 ans ayant une hémoglobinopathie SC qui a consulté son gynécologue pour des leucorrhées trainantes. L'examen cytot bactériologique des prélèvements vaginaux a mis en évidence un *Streptococcus agalactiae*. Malgré une antibiothérapie adaptée, l'évolution a été marquée par une persistance des leucorrhées. L'échographie pelvienne a objectivé un endomètre épaissi avec une image hyperéchogène du fond de l'utérus, évocatrice de tumeur de l'endomètre. L'examen anatomopathologique des pièces de curetage biopsique de l'endomètre a conclu à une endométrite granulomateuse en faveur d'une tuberculose folliculaire. L'évolution a été favorable sous traitement antituberculeux. La tuberculose génitale n'est pas exceptionnelle et doit être évoquée devant une leucorrhée persistante malgré un traitement adapté en milieu d'endémie tuberculeuse.

Pan African Medical Journal. 2019;33:45. doi:10.11604/pamj.2019.33.45.17520

This article is available online at: <http://www.panafrican-med-journal.com/content/article/33/45/full/>

© Anthelme Kouessi Agbodande et al. The Pan African Medical Journal - ISSN 1937-8688. This is an Open Access article distributed under the terms of the Creative Commons Attribution License (<http://creativecommons.org/licenses/by/2.0>), which permits unrestricted use, distribution, and reproduction in any medium, provided the original work is properly cited.

Abstract

Tuberculosis is a public health problem, especially in the developing countries. Bacillary pulmonary tuberculosis is the most common form of tuberculosis while genital tuberculosis is rare and underdiagnosed. We here report a case of endometrial tuberculosis. The study involved a 72-year old female patient with SC hemoglobinopathy consulting her gynecologist because of chronic leukorrhea. Cytobacteriologic assessment of vaginal swabs showed Streptococcus agalactiae. Despite suitable antibiotic therapy, the evolution was marked by the persistence of leukorrhea. Pelvic ultrasonography objectified thickened endometrium, appearing as hyperechoic at the base of the uterus. This was suggestive of endometrial cancer. Anatomico-pathological examination of endometrial curettage samples showed granulomatous endometritis suggesting follicular tuberculosis. Outcome was favorable under antituberculosis treatment. In TB endemic areas, genital tuberculosis is not exceptional and should be suspected in patients with chronic leukorrhea despite suitable treatment.

Key words: Tuberculosis, endometrium, Cotonou

Introduction

La tuberculose (TB) est fréquente dans le monde avec neuf millions de nouveaux cas et deux millions de décès enregistrés annuellement [1]. Elle est une des maladies infectieuses les plus répandues dans le monde et constitue un problème majeur de santé publique, surtout dans les pays à moyens limités [2-4]. Au Bénin en 2015, l'incidence de la TB était de 60/100.000 habitants [5]. Alors que la tuberculose pulmonaire, forme la plus fréquente d'atteinte bacillaire, constitue une préoccupation majeure des services de prise en charge, les formes extra-pulmonaires, particulièrement la forme génitale de cette affection demeure sous-estimée [6]. Selon Ravelosoa *et al.* [6], la tuberculose génitale est estimée à 0,2% de l'ensemble des localisations tuberculeuses. Ces formes génitales sont considérées comme formes graves parce qu'elles peuvent se compliquer d'infertilité [1]. La plus connue de ces formes génitales est l'atteinte des trompes. L'atteinte de l'endomètre reste peu décrite. Nous rapportons un cas de tuberculose endométriale qui illustre les difficultés diagnostiques des formes génitales. Ce cas sensibilise le clinicien à avoir présent à l'esprit la possibilité d'une tuberculose endométriale chez une patiente qui consulte pour des symptômes gynécologiques banals.

Patient et observation

Une patiente de 72 ans hémoglobinopathie SC, gesticité 8; parité 5 et ménopausée depuis 19 ans a consulté pour des leucorrhées abondantes persistantes. Le début remontait à deux mois avant la consultation par des leucorrhées blanchâtres, non prurigineuses, abondantes, épaisses, gluantes, non malodorantes. L'interrogatoire ne retrouve pas de notion de fièvre ou d'amaigrissement et elle ne

signale ni douleurs pelviennes, ni métrorragies. Il n'a pas été retrouvé de notion de contact tuberculeux.

Devant ce tableau clinique, une infection génitale était évoquée. Un prélèvement de leucorrhée pour examen cytotubériologique et culture avec antibiogramme a été réalisé. La culture a mis en évidence un *Streptococcus agalactiae* sensible à l'association amoxicilline + acide clavulanique. Elle était mise sous cet antibiotique associé à un traitement locale intra-vaginale (polyginax ovule, colposeptine). L'évolution a été marquée par une persistance des leucorrhées. Une échographie pelvienne a été réalisée et a noté un endomètre épaissi avec la présence d'une image hyperéchogène de 15,1mm x 15,6 mm au niveau du fond utérin. Une imagerie par résonance magnétique (IRM) réalisée a noté la présence d'une structure tissulaire endocavitaire de l'utérus, de taille évaluée à 11,4 mm x 17 mm réalisant une rétention endocavitaire de l'utérus avec absence d'anomalies au reste du pelvis et de l'étage abdominal (Figure 1). Une cause néoplasique a été suspectée justifiant un curetage biopsique de l'endomètre avec examen anatomico-pathologique. Cet examen retrouvait: « des fragments de muqueuses endométriale; siège d'un tissu de granulation formé de nappes de lymphocytes et de plasmocytes avec de nombreux histiocytes. On retrouvait également des cellules en amas parfois folliculaires, de cellules épithélioïdes englobant quelques cellules géantes multi nucléées de type Langhans. Une présence de matériel à éosinophile d'allure caséux ».

Une endométrite granulomateuse d'origine tuberculeuse a été retenue. La recherche des bacilles acido-alcoolo-résistants dans les leucorrhées était négative et la radiographie pulmonaire était normale. Sous traitement anti tuberculeux (2 mois d'une association faite d'éthambutol, rifampicine, isoniazide et pyrazinamide et 4 mois

de rifampicine associée à l'isoniazide), l'évolution a été favorable avec une disparition totale des leucorrhées et de la masse.

Discussion

L'incidence de la tuberculose génitale n'est pas connue étant donné que beaucoup de cas restent non diagnostiqués à cause de la fréquence des formes latentes et inapparentes [7]. Elle est toujours secondaire et succède soit à une dissémination par voie hématogène à partir d'un foyer tuberculeux initial, avec une atteinte initiale des trompes (100% des cas) réalisant un tableau de salpingite à partir de laquelle l'infection progresse vers les autres organes génitaux; soit à une contamination par voie lymphatique à partir des ganglions pelviens; de rares cas secondaires à une inoculation directe par contagé vénérien ont été rapportés par Weinstein [8-10]. Elle touche de façon prédominante la femme jeune, en pleine activité génitale [8, 11]. Il existe des formes déclarées en péri- ou post-ménopausique. Notre patiente était âgée de 72 ans au moment du diagnostic. Chau [12] et Houda [7] ont publié également des cas similaires. Cette endométrite tuberculeuse de la femme ménopausée est souvent isolée sans atteinte tubaire contrairement à celui de la femme jeune qui est souvent associée à une salpingite tuberculeuse [12]. Les circonstances de découverte de la tuberculose génitale féminine sont très variées. Les motifs de consultation les plus rapportées étaient l'infertilité (44%), la douleur pelvienne (25%), le saignement vaginal (18%), l'aménorrhée (5%), la leucorrhée (4%) et les métrorragies post-ménopausiques (2%) [13]. Le mode révélateur de notre patiente était les leucorrhées persistantes.

Il s'avère donc important d'avoir présent à l'esprit la possibilité de la tuberculose endométriale chez une patiente qui présente des leucorrhées trainantes ne cédant pas avec un traitement antibiotique bien conduit en zone endémique de tuberculose. Le diagnostic n'est pas évident, faisant appel à des techniques d'imagerie, des examens biologiques et histologiques. A l'imagerie, la radiographie pulmonaire peut mettre en évidence des séquelles parenchymateuses ou pleurales [7, 11]. L'hystérosalpingographie, examen de choix montre souvent deux aspects, caractéristiques de l'origine tuberculeuse : les synéchies utérines et l'image de passage vasculaire qui donne le classique angiogramme de KIKKA [8]. Chez la patiente, compte tenu de l'âge et du tableau clinique, le premier diagnostic évoqué était une cause néoplasique. Cela explique pourquoi cet examen n'était pas fait chez la patiente. Mais il faut souligner que des associations de tumeur

et de tuberculose endométriale ont été décrites [14]. Le diagnostic de certitude peut être direct par la mise en évidence du mycobacterium tuberculosis à l'examen direct microscopique, soit après mise en culture de prélèvements pathologiques. Il peut être également indirect par analyse anatomopathologique du matériel obtenu par curetage biopsique endométrial [6, 10, 11]. Dans notre cas le diagnostic était indirect.

Le traitement est actuellement bien codifié et repose sur l'administration quotidienne pendant 6 mois d'isoniazide et de rifampicine, associée pendant les 2 premiers mois de pyrazinamide et éthambutol [6]. La surveillance clinique et paraclinique s'effectue régulièrement tout au long du traitement. Le traitement chirurgical de la forme génitale est indiquée en cas de: persistance de masses annexielles malgré le traitement médical, en particulier en cas d'abcès froid, de rechute de la tuberculose endométriale après une année de traitement, de persistance des douleurs pelviennes après 3 mois de traitement ou lorsqu'elles n'ont pas totalement disparu au terme d'un an de traitement, en cas de métrorragies persistant après guérison anatomique et clinique, de fistules qui ne se tarissent pas [6]. Notre patiente sous traitement antituberculeux avait une bonne évolution avec un tarissement des leucorrhées. Il n'y avait pas d'indication à un traitement chirurgical.

Conclusion

La tuberculose demeure fréquente mais se manifeste rarement par une atteinte endométriale. Les femmes jeunes de bas niveau socioéconomique, consultant devant une stérilité sont le plus concernées. Il faut cependant savoir l'évoquer devant une symptomatologie pelvienne traînante, quel que soit l'âge, et faire des examens concourant au diagnostic.

Conflits d'intérêts

Les auteurs ne déclarent aucun conflit d'intérêts.

Contributions des auteurs

Anthelme Kouessi Agbodande: médecin interniste référent de la patiente, a organisé la prise en charge, a contribué à la rédaction et à la correction du manuscrit. Leoubou Roger Dodo a participé à la prise en charge de la patiente, rédaction du manuscrit. Aoulath Issa: gynécologue de la patiente, a corrigé le manuscrit. Sonia Adjadohoun: médecin radiologue, a corrigé le manuscrit. Angèle Azon Kouanou: médecin interniste, a participé à la prise en charge et a corrigé le manuscrit. Armand Finangnon Wanvoegbe: médecin interniste, a corrigé le manuscrit. Mohamed Djivèdè Akanni: médecin radiologue, a corrigé le manuscrit. Roberto Prudencio: médecin interniste, a corrigé le manuscrit. Djimon Marcel Zannou: médecin interniste, a participé à la prise en charge et a corrigé le manuscrit. Fabien Houngebe: médecin interniste, a participé à la prise en charge et a corrigé le manuscrit. Tous les auteurs ont lu et approuvé la version finale du manuscrit.

Figure

Figure 1: IRM (imagerie par résonance magnétique) pelvienne, séquence pondérée T2 en coupe sagittale, montrant une formation ovale en hyposignal dans la région isthmique de 11,4mmx17mm avec une rétention liquidienne endocavitaire au niveau de l'utérus

Références

1. Mazza-Stalder J, Nicod L, Janssens JP. La tuberculose extrapulmonaire. *Revue des Maladies Respiratoires*. 2012;29(4):566-78.
2. Dagnra AY, Adjoh K, Tchaptchet HS, Patassi AA, Sadzo HD, Awokou F *et al*. Prévalence de la co-infection VIH-tuberculose et impact de l'infection VIH sur l'évolution de la tuberculose pulmonaire au Togo. *Bull Soc Pathol Exot*. 2011;104(5):342-46. **PubMed | Google Scholar**
3. Mjid M, Cherif J, Ben Salah N, Toujani S, Ouahchi Y, Zakhama H *et al*. Epidémiologie de la tuberculose. *Rev Pneumol Clin*. 2014;71(2-3):67-72. **Google Scholar**
4. Horo K, Touré K, Brou-Gode V-C, AhuB JMI, Kouassi BA, Gnazé AZ *et al*. La tuberculose du sujet âgé: épidémiologie et devenir des patients suivis en ambulatoire à Abidjan. *Revue d'Épidémiologie et de Santé Publique*. 2012;60(6):484-88. **Google Scholar**
5. Organisation mondiale de la santé. Rapport sur la lutte contre la tuberculose dans le monde (2015). Incidence de la tuberculose pour 100 000 personnes. 2015. (consultée le 12/5/2017).
6. Ravelosoa E, Randrianantoanina F, Rakotosalama D, Andrianampalinarivo R, Rakotomalala C, Rasolofondraibe A *et al*. La tuberculose génitale chez la femme: à propos de 11 cas suivis à Antananarivo, Madagascar. *Bull Soc Pathol Exot*. 2007;100(1):30-31. **Google Scholar**
7. Houda E, Abderrahman E, Hanane B, Adil E, Amina L, Driss F. Endométrite tuberculeuse post-ménopausique simulant un cancer de l'endomètre: à propos d'un cas. *Pan African Medical Journal*. 2012;11:7. **Google Scholar**
8. Hammami B, Kammoun MF, Ghorbal H, Trabelsi H. Tuberculose génitale de la femme dans le sud tunisien (à propos de 22 cas). *La lettre du gynécologie*. 2005;13.
9. Genet C, Ducroix-Roubertou S, Gondran G, Bezanahary H, Weinbreck P, Denes E. Post-menopausal endometrial tuberculosis. *J Gynecol Obstet Biol Reprod (Paris)*. 2006 Feb;35(1):71-3. **PubMed | Google Scholar**
10. Kamilia L, Fatima Z, Sofia J, Hakima B, Moulay A. Endométrite tuberculeuse: à propos d'un cas et revue de la littérature. *Pan African Medical Journal*. 2013; 16:94. **Google Scholar**
11. Chau Nguyen. Tuberculose endométriale. *J Obstet Gynaecol Can*. 2006;28(9):762.
12. Kemel Gungorduk, Volkan Ulker, Ahmet Sahbaz, Cemal Ark, Ali Ismet Terkirdag. Postmenopausal Tuberculosis Endometritis. *Infect Dis Obstet Gynecol*. 2007;27028:3. **PubMed | Google Scholar**

13. Saygili U, Guclu S, Altunyurt S, Koyuncuoglu M, Onvural A. Primary endometrioid adenocarcinoma with coexisting endometrial tuberculosis: a case report. Journal of Reproductive Medicine. 2002;47(4):322-324. [PubMed](#) | [Google Scholar](#)

14. Saygili U, Guclu S, Altunyurt S, Koyuncuoglu M, Onvural A. Primary endometrioid adenocarcinoma with coexisting Endometrial tuberculosis: a case report. J Reprod Med. 2002 Apr;47(4):322-4. [PubMed](#) | [Google Scholar](#)



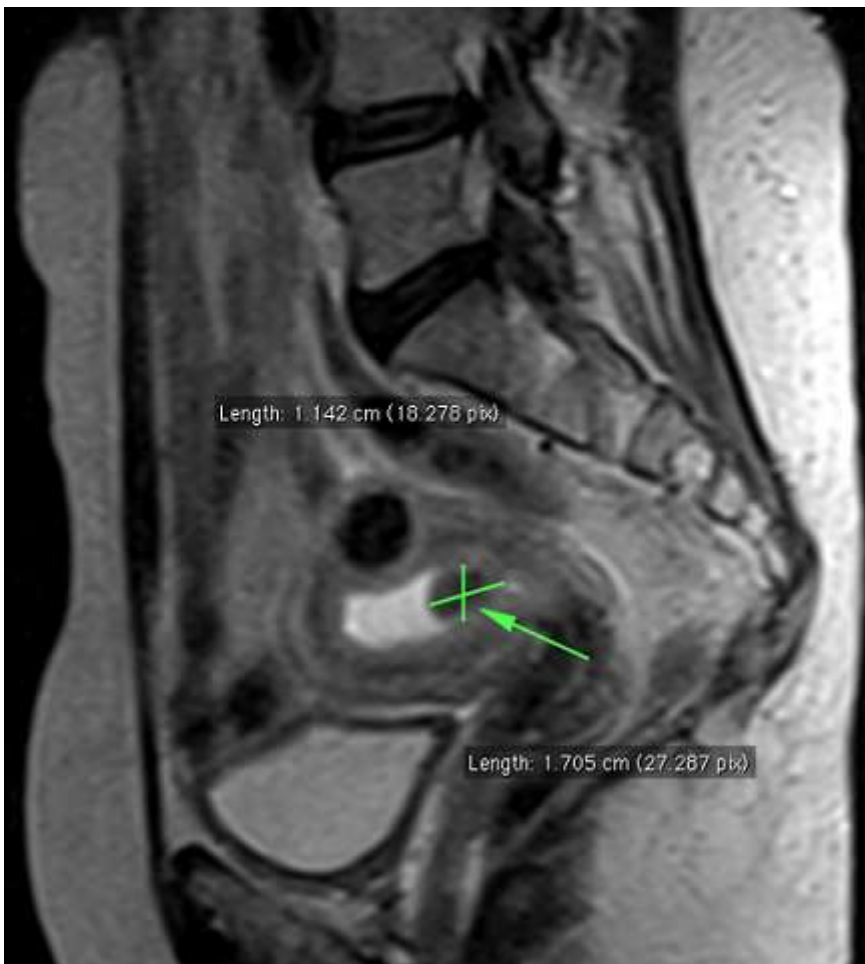

Figure 1: IRM (imagerie par résonance magnétique) pelvienne, séquence pondérée T2 en coupe sagittale, montrant une formation ovale en hyposignal dans la région isthmique de 11,4mmx17mm avec une rétention liquidienne endocavitaire au niveau de l'utérus